dental:spiegel

Das Magazin für das erfolgreiche Praxisteam

ANWENDERBERICHT

- Anzeige -

Jonathan Richter

www.dget.de/content/2-fuer-zahnaerzte/5-endodontologie/ke_endodontie_und_diabetes_mellitus_2025.pdf

https://pubmed.ncbi.nlm.nih.gov/36512807/

Kronenfraktur: Zustand vor der Wurzelkanalbehandlung

Zugehöriges Röntgenbild vor der Wurzelkanalbehandlung

Kontrastaufnahme zur Längenbestimmung des Wurzelkanals

Wurzelkanal unter dem Mikroskop dargestellt

Wurzelkanal gefüllt in Continuous Wave Technik und Backfill, dargestellt unter dem Mikroskop

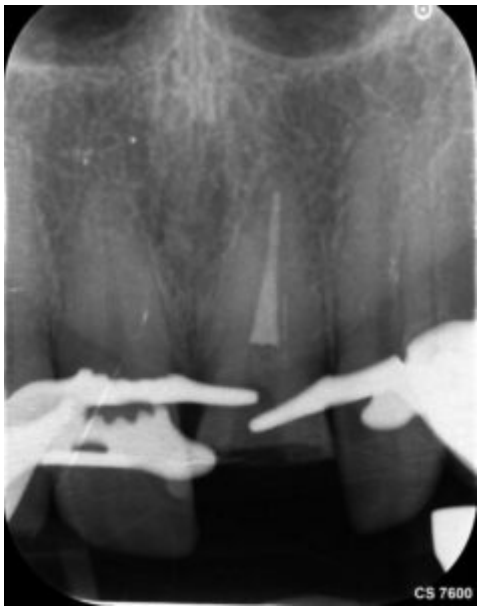

Röntgenkontrolle der Wurzelkanalfüllung

Wurzelkanalfüllung mit doppeltem Stiftaufbau. Gut erkennbar ist der gelbe Silikonschlüssel für den Kompositaufbau.

Kompositaufbau vestibulär

Kompositaufbau palatinal

Kompositaufbau mit Gegenbiss. Die Farbe der Füllung wirkt direkt nach der Behandlung vergleichsweise dunkel. Das liegt jedoch lediglich an der vorübergehenden Austrocknung der Nachbarzähne.

–

–